

AUFKLÄRUNGSGESPRÄCH durch _____ Arzt/Ärztin

Diagnose: Schnellender Finger

Gesprächspartner/in: _____ Datum: _____
 Dolmetscher/in: _____ Zeitpunkt: _____ Dauer: _____
 Hilfsmittel: Bilder/Photo Fachbuch Modelle anderes: _____

Gesprächspunkte



• **Notwendigkeit und Dringlichkeit**

• **Voraussichtlicher Verlauf mit/ohne Behandlung**

• **Operationsmethode**

• **Operationserweiterungen**



Skizze:



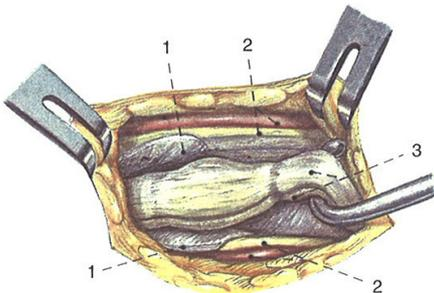

b Die Schnürfurche in den beiden Beugeschnen und deren Verdickung sind nach Vorziehen sichtbar.

- 1 Ringband A1
- 2 A., N. digitalis palmaris propria, proprius
- 3 Tendines mm. flexorum digitorum superficialis et profundi

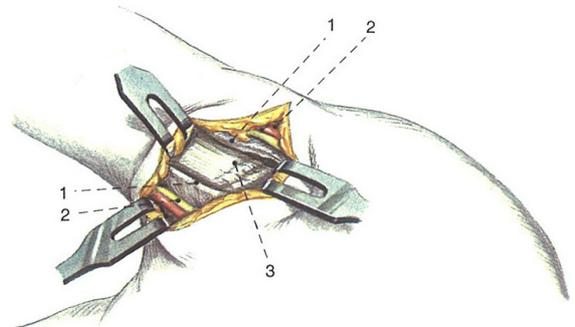

Abb. 7.58 a u. b Schnellender Daumen.

a Quere Inzision in der Beugefalte des Daumengrundgelenkes und Spaltung des Ringbandes.

- 1 Ringband
- 2 A., N. digitalis palmaris propria, proprius
- 3 Tendo m. flexoris pollicis longi

⊕ • Therapiealternativen

ⓘ • Mögliche allgemeine
Komplikationen

• Mögliche operationsspez.
Komplikationen

• Spezielle Risikofaktoren
des Patienten

➔ • Behandlungs- und
Pflegeplan nach der OP

? • Fragen und Wünsche
der Eltern

Bemerkungen:

Die verantwortliche Person (Elternteil oder gesetzl. Vertreter) hat sich nach der Aufklärung für die Operation (inkl. besprochenen Erweiterungen) entschieden.

Unterschrift des gesetzlichen Vertreters des Patienten
(Eltern, Vormund, etc.)

Patient (> 12-14 Jahre alt, urteilsfähig)

Unterschrift Arzt/Ärztin

Luzern,